

ФИО пациента:

Контактный тел.:

E-mail:

Дата рождения:

Клиника:

ФИО врача:

Контактный тел.:

Дата:

Подпись:

Комментарии врача:

## 3D

### КТ ЗУБОВ И ЧЕЛЮСТИ



- ☐ КТ костей черепа **PLANMECA**
- ☐ в естественной окклюзии (с ВНЧС)
  - ☐ с прикусной пластиной (без ВНЧС)
  - ☐ 3D-фото лица



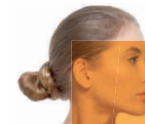

- ☐ КТ двух челюстей и ВНЧС
- ☐ в естественной окклюзии (с ВНЧС)
  - ☐ с прикусной пластиной (без ВНЧС)
  - ☐ в капле



- ☐ КТ двух челюстей



- ☐ КТ одной челюсти
- ☐ верхняя ☐ нижняя



- ☐ КТ двух сегментов
- ☐ I и IV ☐ II и III



- ☐ КТ одного сегмента
- ☐ I ☐ II ☐ III ☐ IV



- ☐ КТ области двух-трёх зубов  
№ зуба .....
- ☐ эндорежим **PLANMECA**

- ☐ КТ гипсовой модели

### КОМПЬЮТЕРНАЯ ТОМОГРАФИЯ ВНЧС



- ☐ КТ ВНЧС одного сустава
- ☐ левый ☐ правый
  - ☐ открытый ☐ закрытый



- ☐ КТ ВНЧС двух суставов в двух положениях + описание



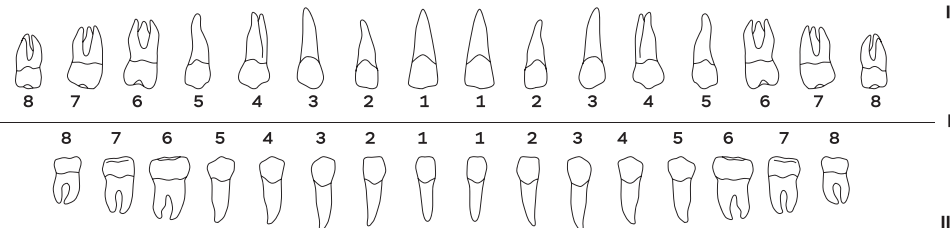

## 2D

### ПАНОРАМНЫЙ СНИМОК

ОПТГ

- ☐ ТРГ черепа в одной проекции
- ☐ боковая ☐ прямая ☐ подбородочно-теменная (SMV)

Рентгенограмма костей кисти

- ☐ Зонограмма ВНЧС с открытым и закрытым ртом

- ☐ Ортодонтический анализ и расчёт ТРГ

+996 705 526 466

Наши телефоны:

+996 556 601 215

**МЦ “Медсити”**  
ул.Саратовская 12, возле ЧООБ

Наши адреса:

**СтомЦентр “РуСтом 4”**  
мкр. “Асанбай” 42/1

**БЦ “Жан Сали”**  
ул.Кулиева 20, перес. пр.Чуй

г.Джалал- Абад,  
ул.Ж.Бакиева 20