

3D

КТ ЗУБОВ И ЧЕЛЮСТИ

☐ КТ костей черепа

☐ КТ двух челюстей и ВНЧС

☐ в естественной окклюзии (с ВНЧС)

☐ с прикусной пластиной (без ВНЧС)

☐ 3D-фото лица

☐ в естественной окклюзии (с ВНЧС)

☐ с прикусной пластиной (без ВНЧС)

☐ в капле

☐ КТ двух челюстей

☐ КТ одной челюсти

☐ верхняя

☐ нижняя

☐ КТ двух сегментов

☐ I и IV

☐ II и III

☐ КТ одного сегмента

☐ I

☐ II

☐ III

☐ IV

☐ КТ области двух-трех зубов № зуба _____

☐ КТ гипсовой модели

☐ эндорежим

КОМПЬЮТЕРНАЯ ТОМОГРАФИЯ ВНЧС

☐ КТ ВНЧС одного сустава

☐ КТ ВНЧС двух суставов в двух положениях + описание

☐ левый

☐ правый

☐ открытый

☐ закрытый



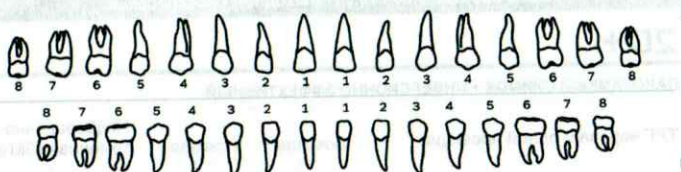

3D КТ ЗУБОВ И ЧЕЛЮСТИ 2D ПАНОРАМНЫЙ СНИМОК

Единый номер call-центр

+996 500 653 653

www.x-ray.kg [xraybishkek](#)

г.Бишкек
"Стоматология"
ул.Панфилова 173
пер. ул.Московская

г.Бишкек
БЦ "Жан Сали"
ул.Кулиева 20
пер. пр.Чуй

г.Бишкек
СтомЦентр
"РуСтом"
мкр.Асанбай 42/1

г.Бишкек
"Implant Dental Service"
ул.Ахунбаева 194а
пер. ул.Тыналиева

НАПРАВЛЕНИЕ

ФИО пациента _____ Г.р. _____

Клиника _____

ФИО врача _____

Тел.врача _____

Цель исследования _____

Выслать на e-mail _____

Дата _____ Подпись врача _____

Режим работы: 9.00 - 18.00 / Выходной - воскресенье

2D+

ПАНОРАМНЫЙ СНИМОК + ИНВЕРСИОННО ЭФФЕКТИВНЫЙ

ТРГ черепа в одной проекции

Боковая

Прямая

Подбородочно-теменная (SMV)

☐
☐
☐